- 正常構造・疾患ともに、マクロ像とミクロ像を配置し、主な構造の名称を示してあります
- 染まり方の特徴や、鑑別ポイントも解説しています
- 特に染色法が記載されていないミクロ像は、HE染色です

正常構造



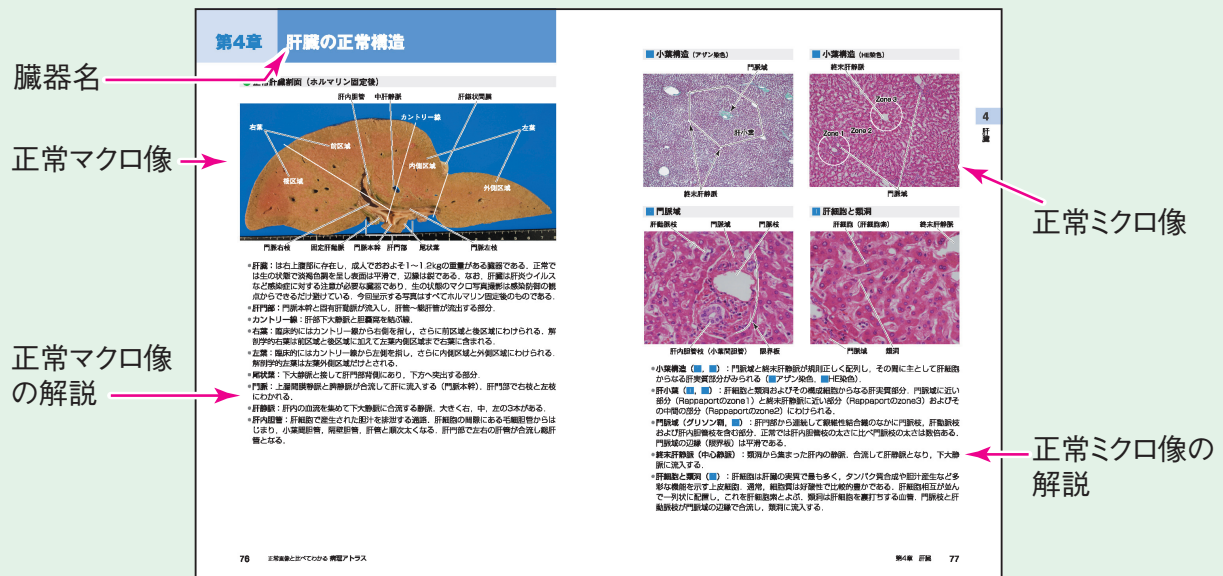

疾患

病理診断（巻末に“癌取扱い規約に沿った病理診断”があります）

