

正常画像と並べてわかる

新編

頭部CT



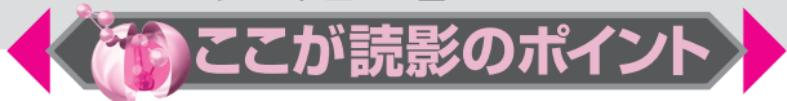

目 次

序	3
画像ページの見かた	10

序 章 頭部CTの読み方

01) CTの基礎知識	14
02) 読影の基本	16
03) 見落としやすい病変	18

第1章 脳血管障害

01) 脳出血（被殻）	24
02) 脳出血（視床）	26
03) 脳出血（橋）	28
04) 脳出血（皮質下）	30
05) クモ膜下出血（高度）	32
06) クモ膜下出血（軽度）	34
07) 脳室内出血	36
08) 脳動脈瘤	38
09) 脳動静脈奇形	40
10) 頸動脈海綿静脈洞瘻	42
11) 海綿状血管奇形	44

12) 脳梗塞（中大脳動脈領域）	46
13) 脳梗塞（前大脳動脈領域）	48
14) 脳梗塞（後大脳動脈領域）	50
15) 脳梗塞（境界領域）	52
16) 脳梗塞（穿通枝領域）	54
17) 脳梗塞（前脈絡叢動脈領域）	56
18) 脳梗塞（脳底動脈血栓症）	58
19) 脳梗塞（超急性期）	60
20) 脳梗塞（出血性）	62
21) モヤモヤ病	64
22) 硬膜静脈洞血栓症	66
23) 低酸素性脳症	68

第2章 外傷

01) 硬膜外血腫	72
02) 急性硬膜下血腫	74
03) 慢性硬膜下血腫	76
04) 外傷性クモ膜下出血	78
05) 脳挫傷	80
06) 気脳症	82
07) びまん性軸索損傷	84
08) 陥没骨折	86

第3章 腫瘍

テント上

01) 転移性脳腫瘍	90
02) 大脳錐脳膜腫	92
03) 星細胞腫	94
04) 乏突起神経膠腫	96

Contents

05) 膠芽腫	98
06) リンパ腫	100
07) 松果体細胞腫	102
傍鞍部	
08) 下垂体腺腫	104
09) 頭蓋咽頭腫	106
10) 鞍結節部髄膜腫	108
11) 胚腫	110
12) 腦動脈瘤	112
後頭蓋窩	
13) 前庭神経鞘腫	114
14) 小脳橋角部髄膜腫	116
15) 體芽腫	118
16) 血管芽腫	120
17) 上衣腫	122
18) 橋膠腫	124

第4章 炎症・脱髄

01) 體膜炎	128
02) 脳膿瘍	130
03) ヘルペス脳炎	132
04) Creutzfeldt-Jakob 病	134
05) 多発性硬化症	136

第5章 変性・代謝性疾患

01) アルツハイマー病	140
02) ピック病	142
03) ハンチントン病	144
04) 多系統萎縮症	146

05) 副甲状腺機能異常症	148
06) 一酸化炭素中毒	150
07) Wilson病	152
08) Tay-Sachs病	154

第6章 先天異常・正常変異・その他

01) 結節性硬化症	158
02) Sturge-Weber病	160
03) 脳梁欠損	162
04) 異所性灰白質	164
05) 正常圧水頭症	166
06) 静脈性血管奇形	168
07) 孔脳症	170
08) クモ膜囊胞	172
09) 松果体囊胞	174
10) 透明中隔腔・ベルガ腔	176
11) 血管周囲腔の拡大	178
12) 生理的石灰化	180
13) 側脳室の左右差	182
14) 前頭骨過骨症	184

第7章 頭蓋病変

01) 骨腫	188
02) 類表皮腫	190
03) 骨内髄膜腫	192
04) 転移性頭蓋腫瘍（肺癌）	194
05) 多発性骨髄腫	196
06) 線維性骨異形成	198

Contents

第8章 頭頸部疾患

01) 上顎洞炎	202
02) 上顎癌	204
03) 術後性上顎囊胞	206
04) 粘液囊胞	208
05) 上咽頭癌	210
06) 中咽頭癌（口蓋扁桃癌）	212
07) 下咽頭癌	214
08) 扁桃膿瘍	216
09) ガマ腫	218
10) 喉頭癌	220
11) 耳下腺多形腺腫	222
12) 唾石	224
13) 甲状腺腫	226
14) 鰓原性囊胞	228
15) 甲状舌管囊胞	230
16) リンパ腫	232
17) リンパ節転移	234
索引	236

□表紙画像□

3章-13「前庭神経鞘腫」(114ページ), 6章-12「生理的石灰化」(180ページ), 8章-08「扁桃膿瘍」(216ページ) 参照