

# DVDのメニューと内容

● トップメニュー画面



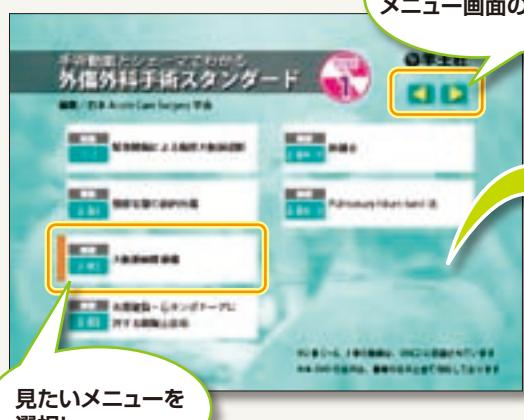

● 再生画面



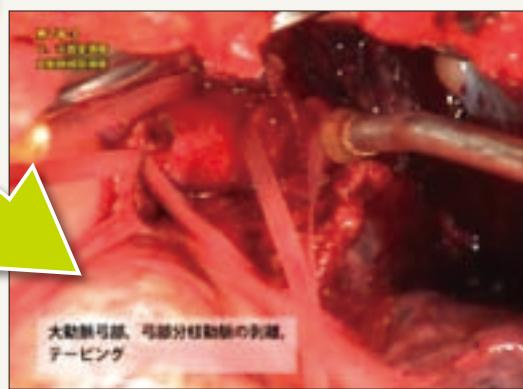

## 収録内容



DISC 1

### 1章 外傷外科治療総論

〔動画タイトル〕

〔執筆者〕

〔動画提供者〕

〔本文頁数〕

3 緊急開胸による胸部大動脈遮断

松本 尚

松本 尚

40

### 2章 外傷ごとの戦略と手術手技

#### A. 頸部

1 頸部気管の鋭的外傷

角山泰一朗, 益子邦洋  
他

49

#### B. 胸部

2 大動脈峡部損傷

本竹秀光

本竹秀光

63

3 右房破裂・心タンポナーデに対する開胸止血術

飛永 覚, 他

益子邦洋

68

4-① 肺縫合

平 泰彦  
安松比呂志  
齋藤伸行

77

4-② Pulmonary hilum twist法

平 泰彦  
安松比呂志  
齋藤伸行

82

5-① 右開胸アプローチ気管支再建修復

栗本義彦, 他

栗本義彦

87

5-② 右開胸アプローチ気管分岐部付近の視野

栗本義彦, 他

栗本義彦

87

5-③ 胸骨正中切開アプローチ胸腔内気管再建修復

栗本義彦, 他

栗本義彦

87

7-① 左横隔膜損傷

疋田茂樹, 他

北野光秀

103

7-② 心囊損傷を伴う左横隔膜損傷

疋田茂樹, 他

益子邦洋

103

8-① 肋骨骨折に対する観血的整復固定術

加地正人

加地正人

108

8-② 胸骨骨折を合併するフレイルチェストの奇異運動

加地正人

加地正人

111

8-③ 胸骨骨折に対する観血的整復固定術

加地正人

加地正人

111



## DISC 2

## 2章 外傷ごとの戦略と手術手技

## C. 腹部

|     | [動画タイトル]                     | [執筆者]   | [動画提供者] | [本文頁数]   |
|-----|------------------------------|---------|---------|----------|
| 3   | 肝損傷                          | 北川喜己, 他 | 北野光秀    | 146      |
| 4-① | ERP映像の動画記録                   | 栗栖 茂    | 栗栖 茂    | 153      |
| 4-② | 主脾管再建手術                      | 栗栖 茂    | 北野光秀    | 154, 158 |
| 4-③ | 自動縫合器による脾切離                  | 栗栖 茂    | 北野光秀    | 154      |
| 4-④ | 一期的緊急脾頭十二指腸切除 (PD)           | 栗栖 茂    | 栗栖 茂    | 154, 160 |
| 4-⑤ | DCS後staged PD                | 栗栖 茂    | 渡部広明    | 154, 164 |
| 4-⑥ | 術中脾管ステント挿入による主脾管修復           | 栗栖 茂    | 栗栖 茂    | 154, 163 |
| 5-① | 十二指腸部分切除, Roux-en-Y再建        | 袴田健一    | 北野光秀    | 171      |
| 5-② | 十二指腸損傷に対する pyloric exclusion | 袴田健一    | 益子邦洋    | 175      |
| 6   | 脾部分切除術                       | 村尾佳則, 他 | 北野光秀    | 180      |
| 7   | 小腸破裂                         | 北野光秀    | 北野光秀    | 187      |
| 8-① | 腎門一括遮断                       | 金子直之    | 金子直之    | 201      |
| 8-② | 腎全摘術                         | 金子直之    | 北野光秀    | 202      |
| 8-③ | 腎半切除術                        | 金子直之    | 北野光秀    | 202      |
| 8-④ | 膀胱修復術                        | 金子直之    | 金子直之    | 207      |
| 9-① | 大動脈損傷                        | 横田順一朗   | 渡部広明    | 218      |
| 9-② | 下大静脈損傷                       | 横田順一朗   | 渡部広明    | 220      |

## D. 骨盤部

|   |   |      |      |     |
|---|---|------|------|-----|
| 1 | 後腹膜ガーゼパッキング<br>(右後腹膜腔への transrectal approach) | 小林誠人 | 小林誠人 | 226 |
|---|---|------|------|-----|

## E. 末梢血管

|   |                 |      |      |     |
|---|-----------------|------|------|-----|
| 1 | 膝窩動脈損傷に対する血管修復術 | 岡本雅雄 | 岡本雅雄 | 231 |
|---|-----------------|------|------|-----|

## 3章 外傷外科手術に必要なその他の手技・トピックス

|     |                      |      |      |          |
|-----|----------------------|------|------|----------|
| 2-① | 外傷性肺囊胞に対する胸腔鏡手術      | 山下裕一 | 益子邦洋 | 247      |
| 2-② | 外傷性横隔膜ヘルニアに対する胸腔鏡手術  | 山下裕一 | 益子邦洋 | 247      |
| 2-③ | 外傷性凝固血胸に対する胸腔鏡手術     | 山下裕一 | 益子邦洋 | 247      |
| 3-① | 骨盤骨折に対するTAE (80歳代女性) | 船曳知弘 | 船曳知弘 | 255      |
| 3-② | 脾損傷に対するTAE (30歳代男性)  | 船曳知弘 | 船曳知弘 | 256      |
| 3-③ | 骨盤骨折に対するTAE (40歳代男性) | 船曳知弘 | 船曳知弘 | 259      |
| 4   | デブリードマン, 植皮          | 河野元嗣 | 河野元嗣 | 262, 265 |