

# DVDのメニューと内容

## メニュー画面と操作方法

トップメニュー画面



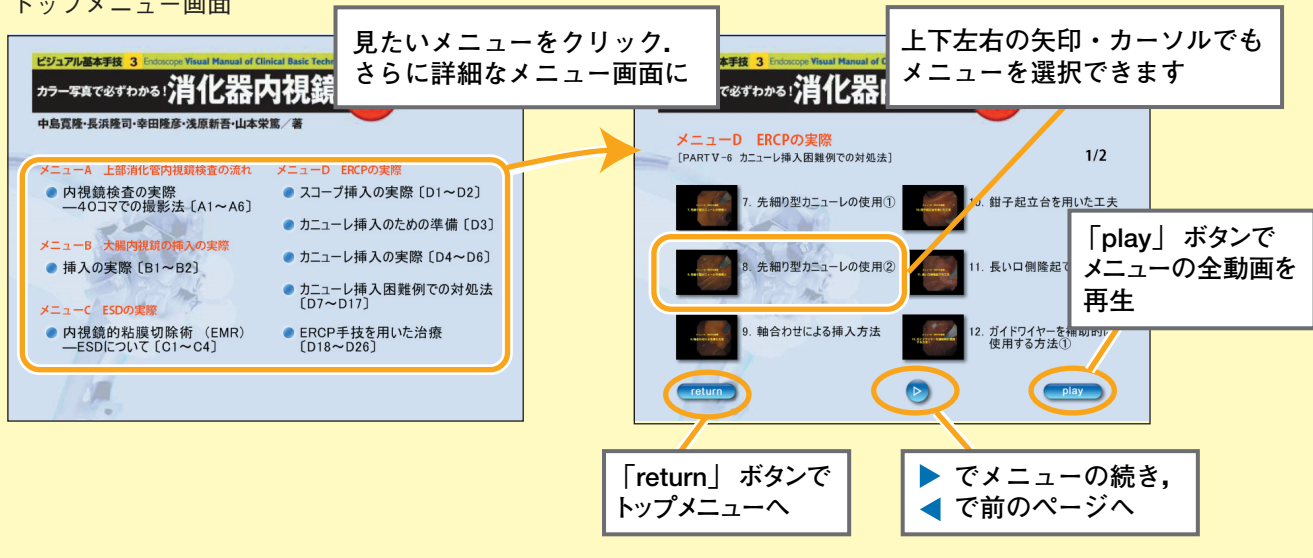

【収録時間：59分】

ページ数は本文参照ページです。

## 収録内容

### メニューA 上部消化管内視鏡検査の流れ (PART II 上部消化管内視鏡検査)

[PART II-5 内視鏡検査の実際－40コマでの撮影法]

[PART II-6 色素撒布や画像強調イメージングを用いた内視鏡法と生検法]

- |                                    |  |
|------------------------------------|--|
| 1 内視鏡の挿入 ..... [00 : 47] ⇒ p.41～42 | 4 胃角の観察、反転撮影 ..... [01 : 45] ⇒ p.45～47 |
| 2 食道の撮影 ..... [01 : 27] ⇒ p.42     | 5 十二指腸の撮影 ..... [01 : 29] ⇒ p.48       |
| 3 胃の撮影 ..... [01 : 40] ⇒ p.43～45   | 6 色素検査法 ..... [01 : 07] ⇒ p.53         |

### メニューB 大腸内視鏡の挿入の実際 (PART III 下部消化管内視鏡検査)

[PART III-4 挿入の実際]

- |  |                                       |
|--|---------------------------------------|
| 1 大腸モデルを用いた挿入の実際 ..... [02 : 15] ⇒ p.69～94 | 2 実際の大腸への挿入 ..... [03 : 18] ⇒ p.69～94 |
|--|---------------------------------------|

### メニューC ESDの実際 (PART IV 内視鏡治療)

[PART IV-5-3 内視鏡的粘膜切除術 (EMR) －ESDについて]

- |  |  |
|--|--|
| 1 食道におけるESDの実際 ..... [04 : 05] ⇒ p.180 | 3 胃におけるESDの実際② ..... [04 : 55] ⇒ p.182 |
| 2 胃におけるESDの実際① ..... [05 : 54] ⇒ p.181 | 4 直腸におけるESDの実際 ..... [03 : 50] ⇒ p.183 |

## メニューD ERCPの実際〔PARTV 胆道系の内視鏡検査（ERCP）〕

### 〔PARTV-3 スコープ挿入の実際〕

- 1 口腔から食道入口部 ……………[00 : 24] ⇒ p.196      2 食道から十二指腸球部への挿入 [01 : 52] ⇒ p.197, 202

### 〔PARTV-4 カニューレ挿入のための準備〕

- 3 ひだをどかしてカニューレを挿入 [00 : 17] ⇒ p.206

### 〔PARTV-5 カニューレ挿入の実際〕

- 4 膵管へのカニューレの挿入 ……………[00 : 18] ⇒ p.209      6 胆管へのカニューレ挿入 ……………[01 : 04] ⇒ p.211
- 5 同一症例での胆管・膵管へのカニューレ挿入  
……………[00 : 45] ⇒ p.210, 212

### 〔PARTV-6 カニューレ挿入困難例での対処法〕

- 7 先細り型カニューレの使用① ……………[00 : 47] ⇒ p.213      13 ガイドワイヤーを補助的に使用方法②  
……………[00 : 40] ⇒ p.221
- 8 先細り型カニューレの使用② ……………[00 : 35] ⇒ p.214      14 特殊カニューレ（スウィングチップ®）を使用する方法  
……………[02 : 01] ⇒ p.223
- 9 軸合わせによる挿入方法 ……………[00 : 54] ⇒ p.215      15 PTCDルートからの補助を用いる方法①  
……………[00 : 24] ⇒ p.224
- 10 鉗子起立台を用いた工夫 ……………[00 : 26] ⇒ p.217      16 PTCDルートからの補助を用いる方法②  
……………[00 : 38] ⇒ p.224
- 11 長い口側隆起での工夫 ……………[00 : 22] ⇒ p.218      17 副膵管造影 ……………[00 : 25] ⇒ p.225
- 12 ガイドワイヤーを補助的に使用方法①  
……………[00 : 42] ⇒ p.220

### 〔PARTV-7 ERCP手技を用いた治療〕

- 18 内視鏡的乳頭括約筋切開術（EST）①  
……………[00 : 28] ⇒ p.228      23 内視鏡的逆行性胆道ドレナージ（ERBD）①  
……………[01 : 56] ⇒ p.235
- 19 内視鏡的乳頭括約筋切開術（EST）②  
……………[01 : 51] ⇒ p.229      24 内視鏡的逆行性胆道ドレナージ（ERBD）②  
……………[00 : 44] ⇒ p.236
- 20 内視鏡的乳頭バルーン拡張術（EPBD）  
……………[02 : 06] ⇒ p.230      25 内視鏡的経鼻胆道ドレナージ（ENBD）  
……………[00 : 50] ⇒ p.237
- 21 バスケットカテーテルによる採石 ……[01 : 26] ⇒ p.231      26 胃切除後（Billroth II法）症例の  
内視鏡的逆行性経鼻膵仮性嚢胞ドレナージ  
……………[02 : 53] ⇒ p.239
- 22 バルーンカテーテルによる採石 ……[02 : 00] ⇒ p.232