

正誤表

本書中に訂正箇所等がございました。訂正し、お詫び致します。お手数をお掛けしますが、訂正箇所を書き込んでお使いいただきますよう、お願い申し上げます。

(2011年5月17日作成)

＜本正誤表掲載情報＞

[P1] 第1刷(2009年1月1日発行)から第3刷(2011年2月15日発行)をおもちの方が
必要な修正箇所

※ 第1刷(2009年1月1日発行)をおもちの方はこちらも併せてご覧ください

■第1刷(2009年1月1日発行)から第3刷(2011年2月15日発行)をおもちの方が
必要な修正箇所

頁	場所	誤	正	補足	掲載
第4章 肘関節 1. 基本撮像と正常解剖					
67	図4	図4a(正常)と図4b(顆上骨折)が入れ替わっている	※1図を参照		11/05/17
67	図5	図5a(正常)と図5b(橈骨頭脱臼骨折)が入れ替わっている radio-capitellar lineが橈骨長軸の中心を 通っていない	※2図を参照		11/05/17

図表

※1図



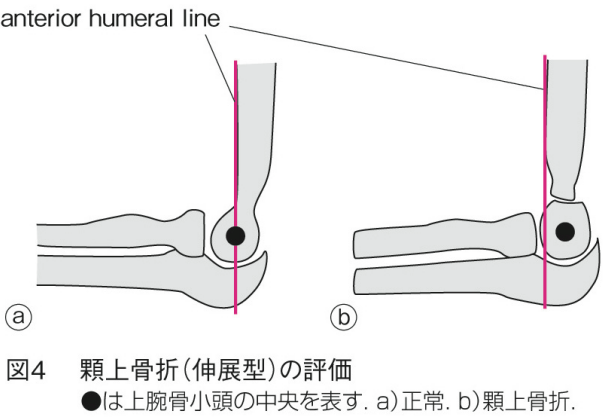

※2図

