

正誤表・更新情報

本書中に訂正・更新箇所等がございました。お手数をお掛けしますが、下記ご参照頂けますようお願い申しあげます（2024年3月8日）

■第1刷（2021年1月5日発行）の修正・更新箇所

頁	場所	修正前	修正後	補足	掲載
第1章-3					
26	図10キャプション	a カラードブラ周波数 5.0 MHz ：血管内の血流シグナルが乏しい（閉塞疑い）。 b カラードブラ周波数 3.5 MHz ：血管内の血流シグナルが明瞭に得られている（閉塞ではない）。	a カラードブラ周波数 3.5 MHz ：血管内の血流シグナルが乏しい（閉塞疑い）。 b カラードブラ周波数 5.0 MHz ：血管内の血流シグナルが明瞭に得られている（閉塞ではない）。		22/08/12
2章-2					
49	図1下 エコー画像の説明	ICA	内頸静脈	※1参照	22/08/12
50	図3左			※2参照	22/08/12
50	図3右下			※2 緑の丸の囲み部分参照（CCAとVAの文字の位置が入れ替わります）	24/03/08
50	図4b エコー画像上の説明	ICA	内頸静脈	※3参照	22/08/12
52	上から7行目	急性期の末梢 週 閉塞・狭窄病変の推測に用いられる	急性期の末梢 週 閉塞・狭窄病変の推測に用いられる		22/08/12
2章-3					
58	図3d エコー画像上の説明	Lt-VA	左上腕動脈	※4参照	22/08/12

図表

※1 青丸で囲んだ箇所が訂正箇所となります

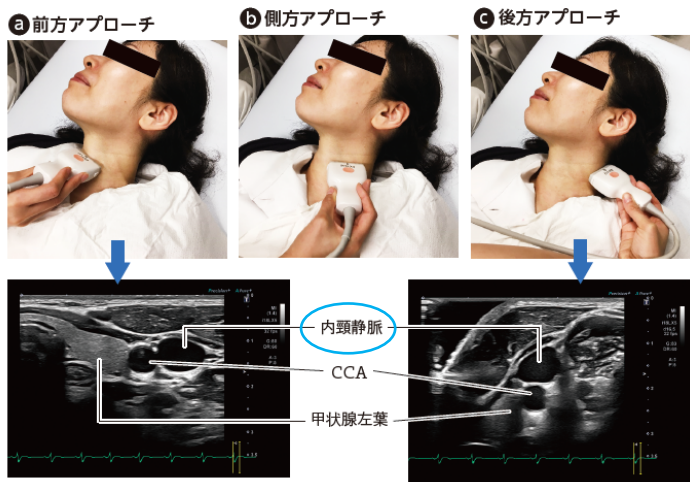

図1 頸動脈における多方向からの観察

※2 青および緑の丸で囲んだ箇所の訂正をお願い申し上げます

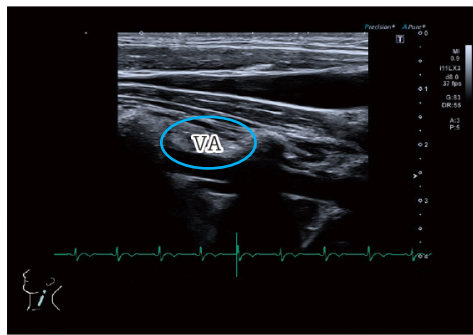

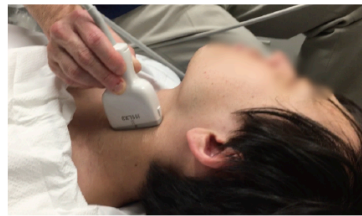

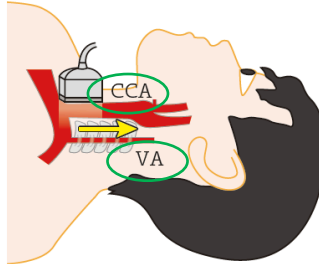

図3 椎骨動脈描出方法 movie 2-2

※3 青丸で囲んだ箇所が訂正箇所となります

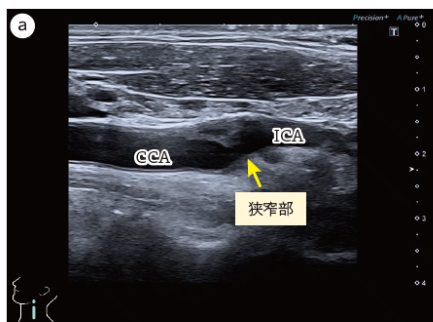

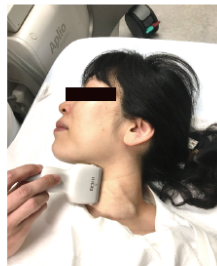

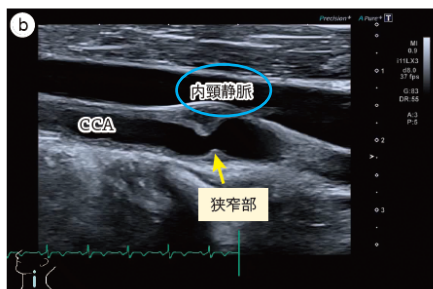

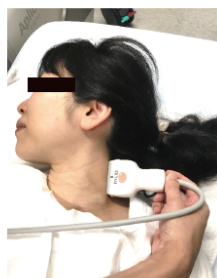

図4 音響窓を活用する movie 2-3

※4 青丸で囲んだ箇所が訂正箇所となります

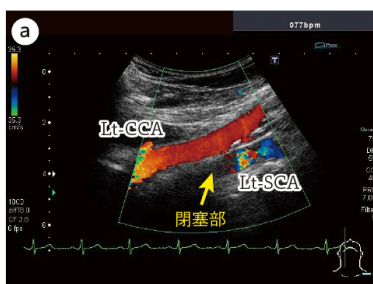

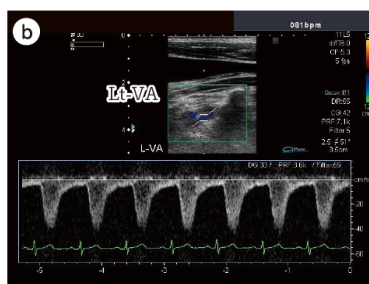

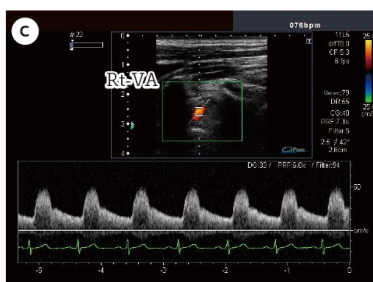

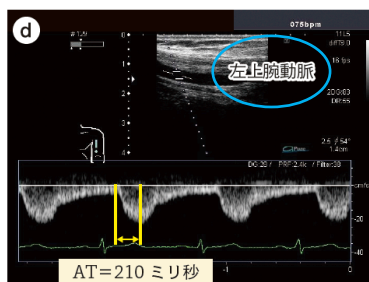

図3 鎖骨下動脈盗血現象例